(18j)
"vue dorsale"



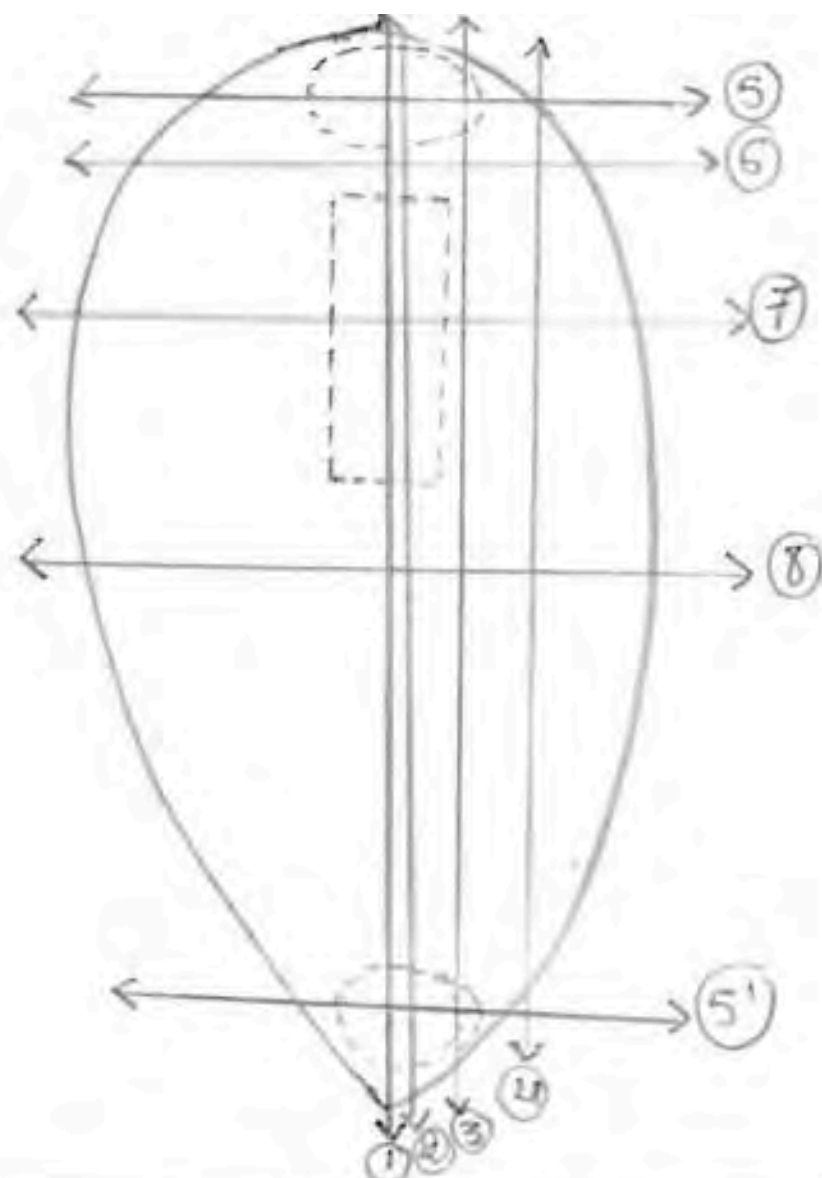

(19j)
"vue dorsale"

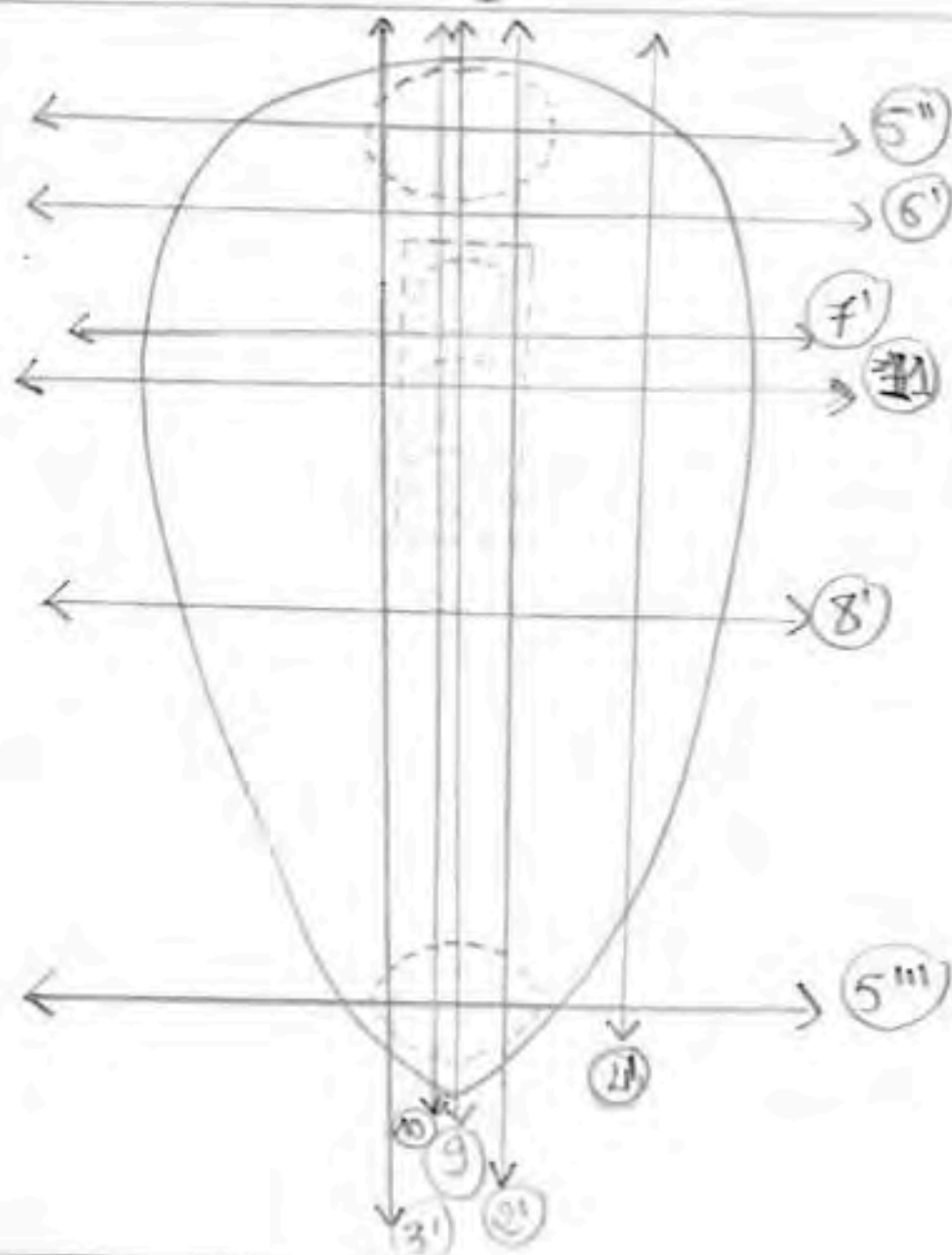

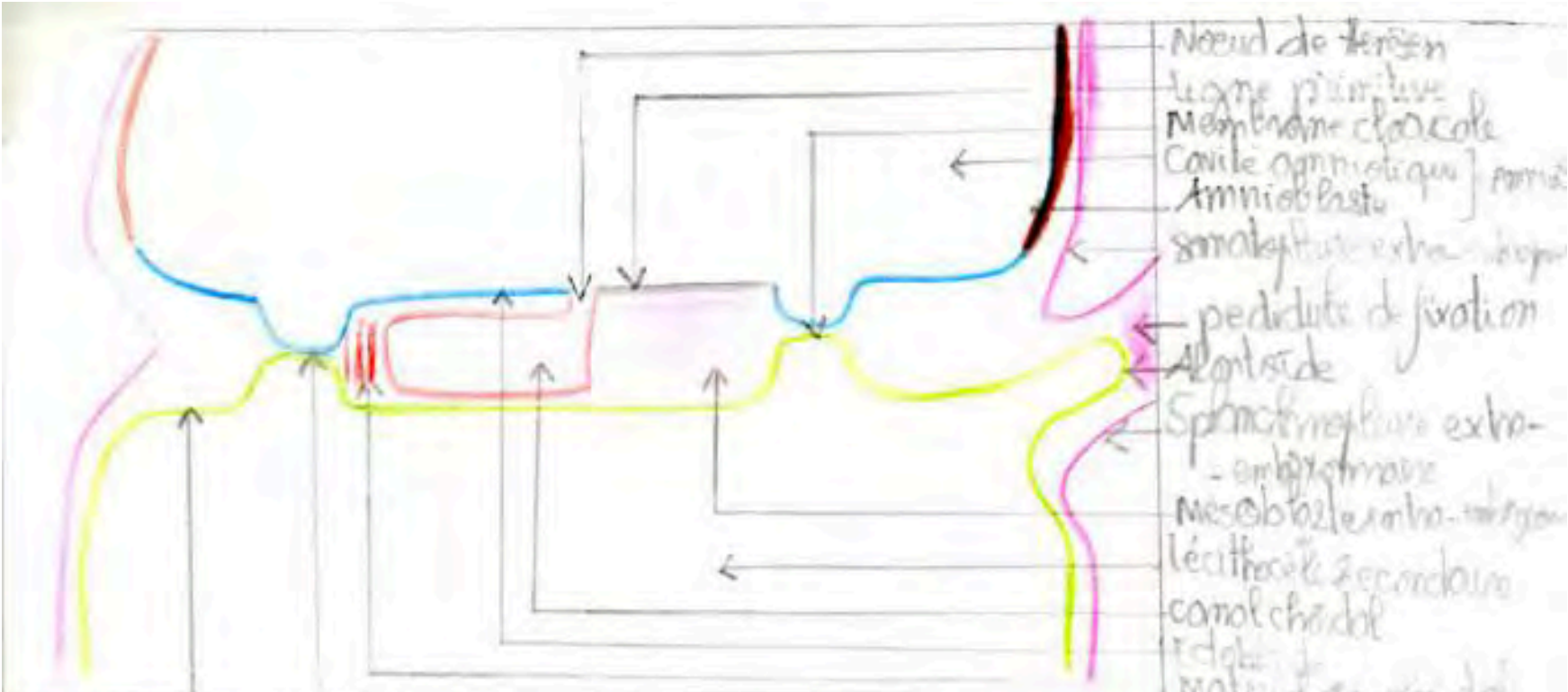

① coupe sagittale d'un embryon humain de 18 jours



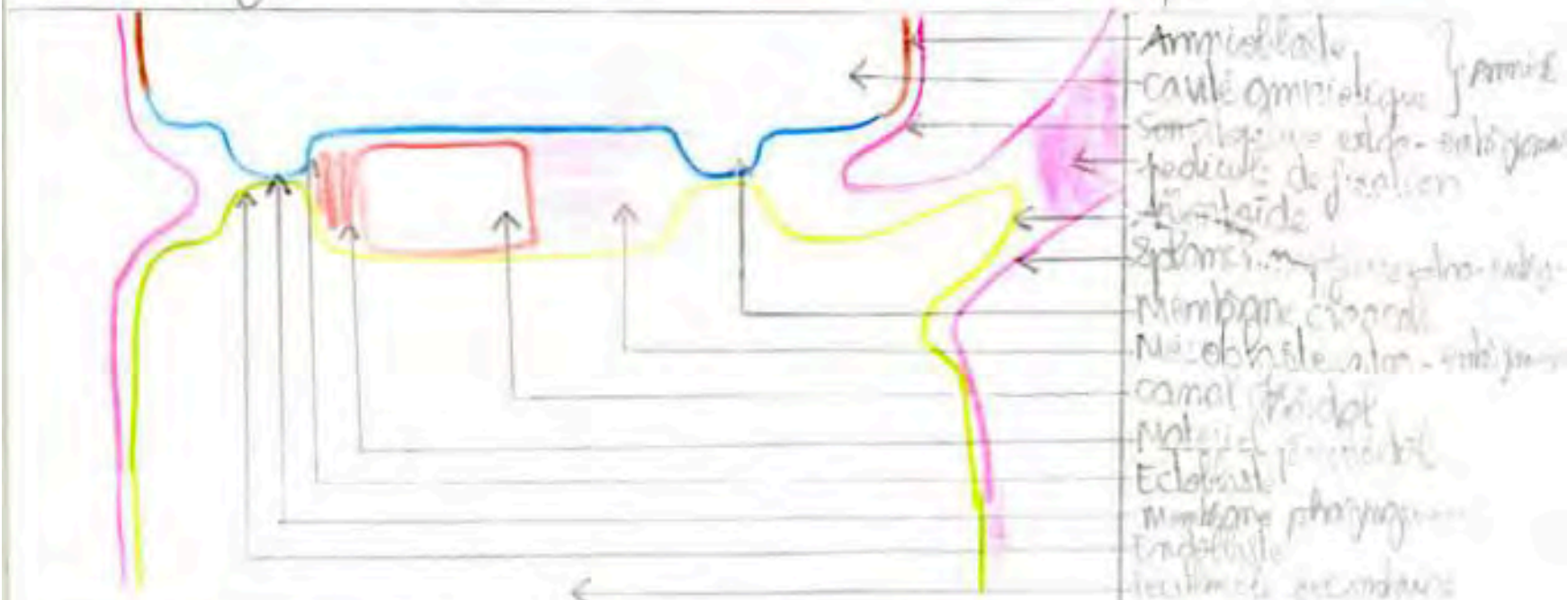

② - coupe parasagittale d'un embryon humain de 18 jours passant par le c. œ. et canal.
 ②' - coupe parasagittale d'un embryon humain de 19 jours passant par la p. n. fœtale



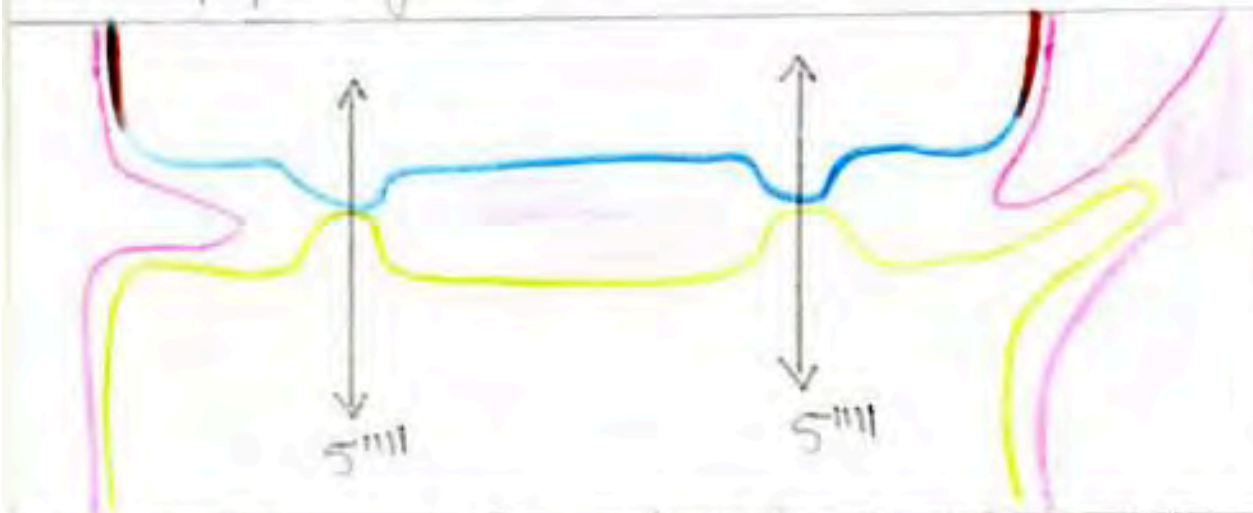

15 légendes

③ - coupe parasagittale passant par les 2 membranes d'un embryon de 19 jours
 ③' - coupe parasagittale " " " " " " " " " " " "

④ - coupe parasagittale (18j)
 ④' - " " (19j)



9 légendes

- ⊖ les 2 mb's
- ⊖ Allantou de
- ⊖ P. de fixat²

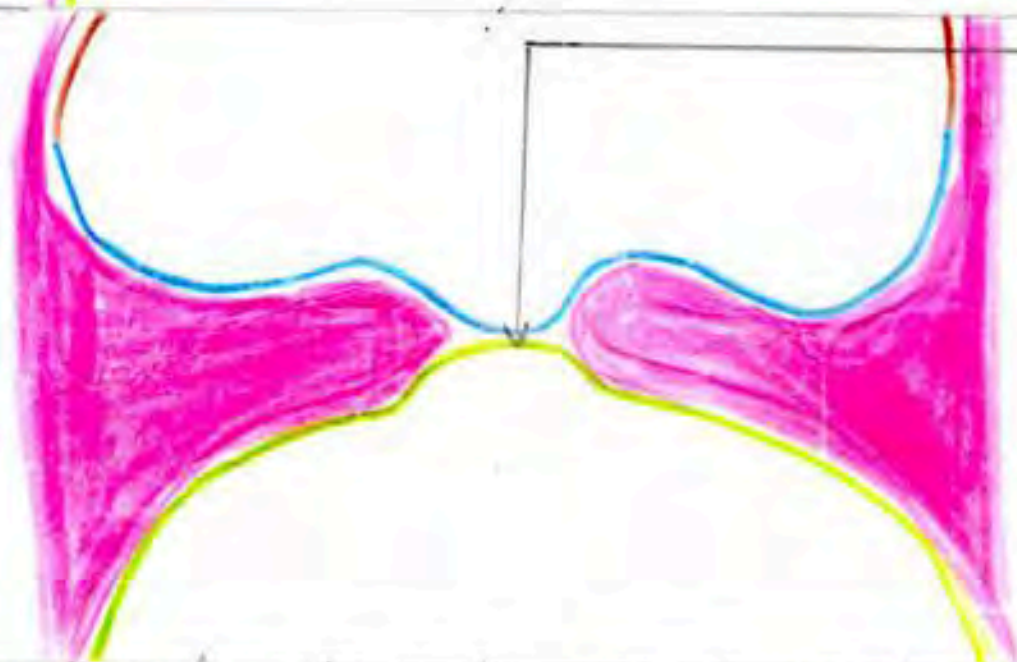

M. ph; M. cl; M. ph/cl
 (5 et 5') (5', 5'') (5'', 5''')
 voir C.L. ③

- ⊖ pédicule de fixat²!
- [10 légendes]

⑤ - C.T. passant par la M. ph (18j) [10 légendes]
 ⑤' - C.T. " " M. cl (12j)

⑤'' - C.T. passant par la M. ph (19j)
 ⑤''' - C.T. passant par la M. cl (19j)



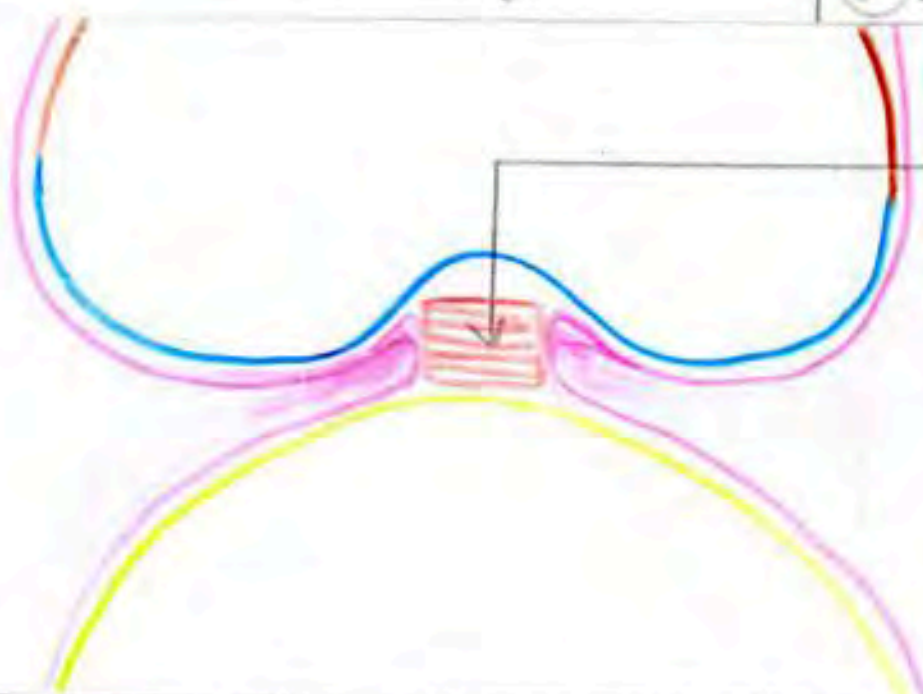

M. préchordal

[10 légendes]

- ⊖ p. de fixat²!
- ⊖ les 2 mb's

⑥ - coupe transversale passant par la M. préchordal (18j)

⑥' - " " " " " " (19j)

⑥'' - " " " " " " (18j ou 19j)



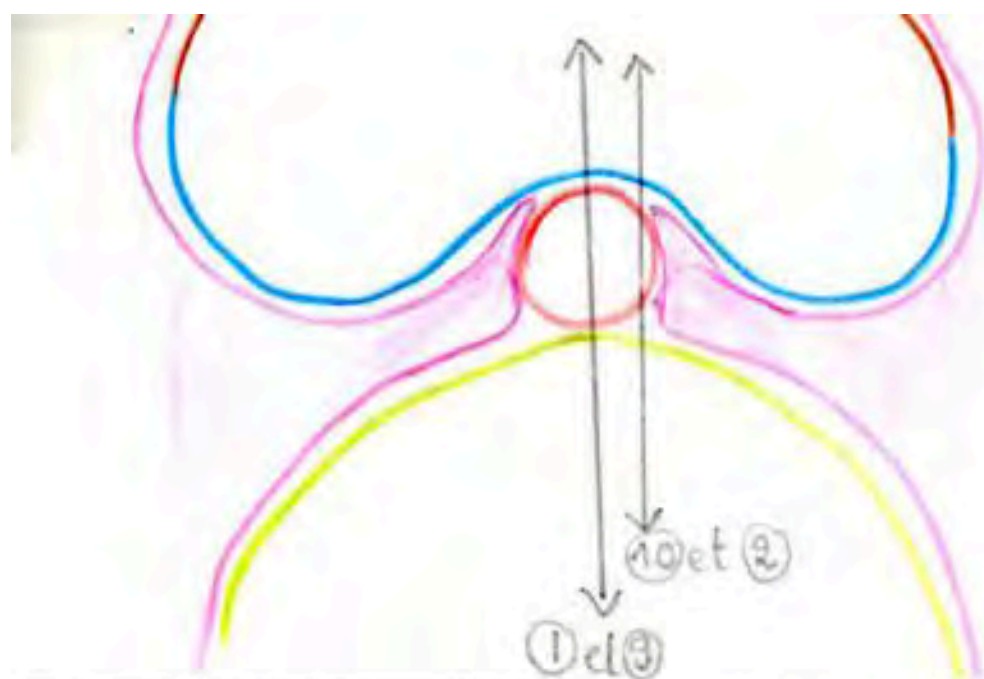

[10 légendes]

- ⑦ - C.T passant par le c. chordal (18j)
 ⑦' - C.T " " la p. n. fissurée du c. chordal fissuré (19j)
 ⑦'' - C.T " " le c. ch / p. n. fissurée du c. ch. fissuré (18/19j)



[10 légendes]

- ⑧ - C.T passant par la ligne primitive (18j)
 ⑧' - C.T " " " " (19j)
 ⑧'' - " " " " (18/19j)



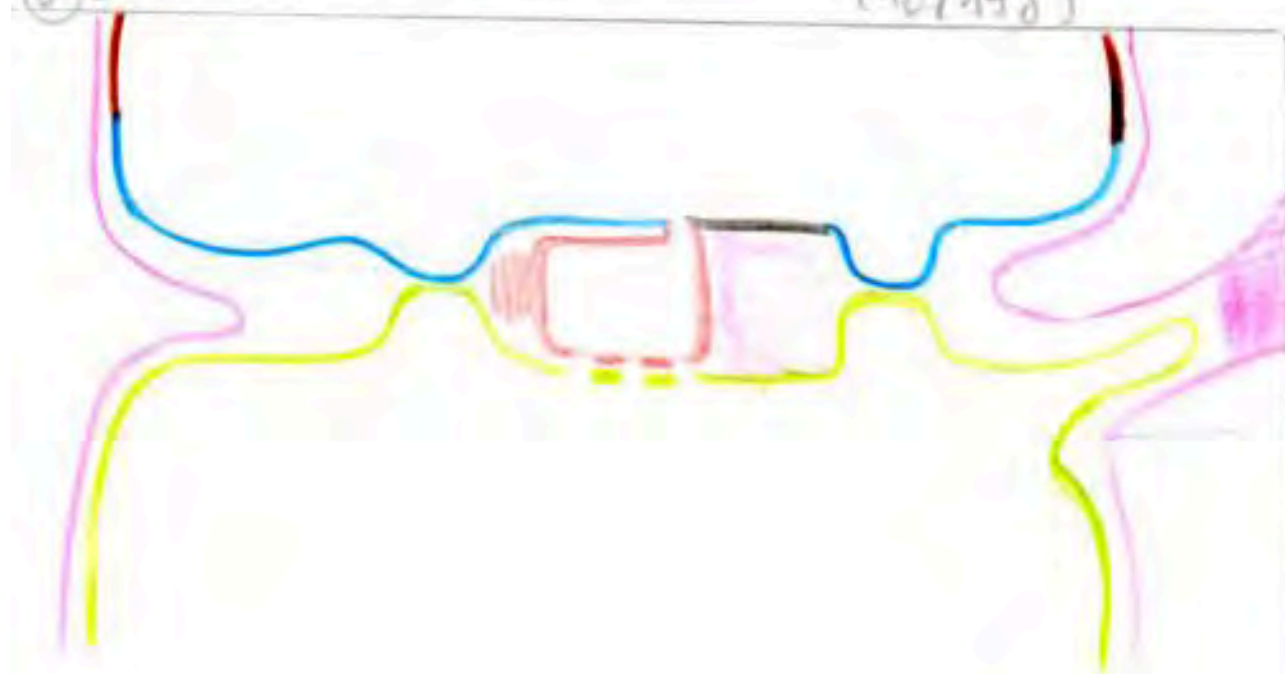

[17 légendes]

- ⑨ - coupe sagittale (19j)

(15 Legendes)

(10) - coupe parasagittale (19j)

(11) - coupe T. passant par la p-fissure du C-Chord. fissure (19j)

[13 Legendes]

Coupe sagittale d'un embryon humain de 80 j

Coupe parasagittale (80j)